



Beurteilung von Röntgenbildern

Jenny Koch, Alexandra Schmies
Tiermedizinische Fachangestellte

1



Mach mal eben.....

.....Ein Röntgenbild

Wer kennt es nicht....

Reicht das so?
Ist alles drauf?
Oder was sollten die nächsten Schritte sein?

2



Wichtige Punkte bei der Beurteilung und Lösungsfindung

- Bild von vorne nach hinten ansehen
- Immer gleiche Reihenfolge
- Unregelmäßigkeiten erkennen, benennen
- Wie könnte das weitere Vorgehen sein
- Vorbereitung von weiteren Schritten

3



TIERGESUNDHEITZENTRUM
Grußendorf
Your pet - our passion

Schauen wir uns einige Fälle einmal genauer an.

4



TIERGESUNDHEITZENTRUM
Grußendorf
Your pet - our passion



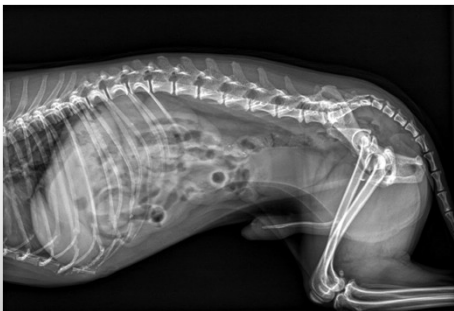

Zwergpinscher, 14 Jahre alt
Lähmheit

5



TIERGESUNDHEITZENTRUM
Grußendorf
Your pet - our passion



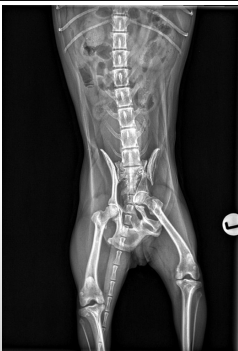

6



TIERGESUNDHEITZENTRUM
Grußendorf
Your pet - our passion

Beckenfraktur nach 10 Jahren Konservativ
keine Arthrose

7





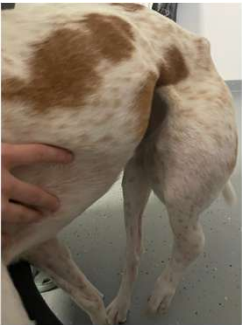

TIERGESUNDHEITZENTRUM
Grußendorf
Your pet - our passion

Patient vorstellig wegen akuter
Lahmheit-

Seit März 2025

Ursachen?

8





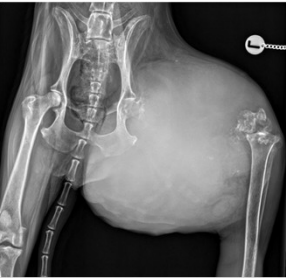

TIERGESUNDHEITZENTRUM
Grußendorf
Your pet - our passion



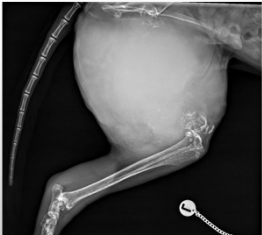

9



TIERGESUNDHEITZENTRUM
Grußendorf
Your pet - our passion

Hochgradig fortgeschrittener Knochentumor Femur links
nach pathologischer Fraktur

10



TIERGESUNDHEITZENTRUM
Grußendorf
Your pet - our passion



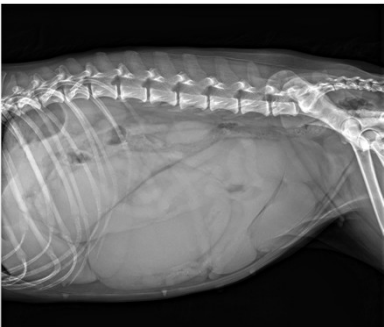

Symptome laut
Besitzer:
Aufgeblähter Bauch,
mag nichts mehr
fressen, zittert, hat
Bauschmerzen

11



TIERGESUNDHEITZENTRUM
Grußendorf
Your pet - our passion



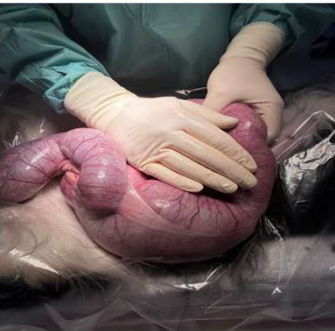

12



TIERGESUNDHEITZENTRUM
Grußendorf
Your pet - our passion

Pyometra – und was für eine!

13





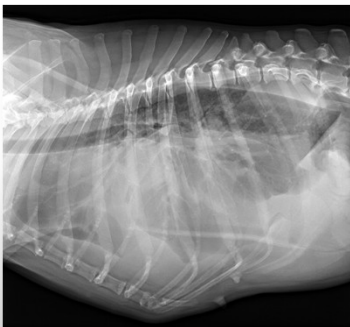

TIERGESUNDHEITZENTRUM
Grußendorf
Your pet - our passion

Molly, Cane Corso, 4 Jahre
Symptome:
waren eigentlich nur beim HTA
für Impfung
Bauchatmung, abgemagert

14





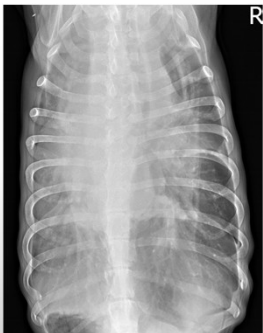

TIERGESUNDHEITZENTRUM
Grußendorf
Your pet - our passion

15

Thoraxerguss DCM

Die dilatative Kardiomyopathie (DCM) ist eine ernste, meist genetisch bedingte Herzerkrankung, bei der sich der Herzmuskel erweitert und die Pumpleistung stark abnimmt.

16



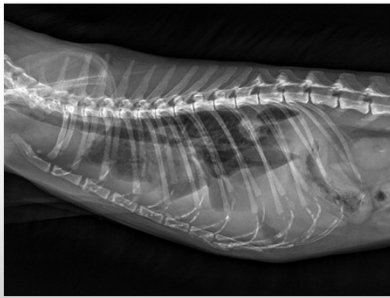

EKH, 13J
Atemprobleme
frisst nicht, apathisch

17



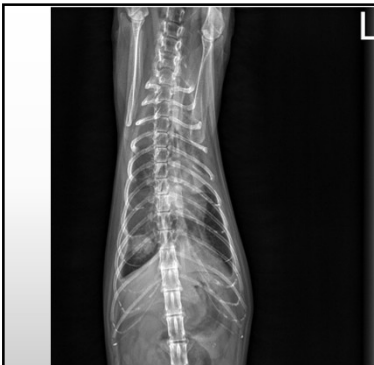

18



TIERGESUNDHEITZENTRUM
Gröden
Your pet - our passion

hgr Pleuraerguss

Mesotheliom

19



TIERGESUNDHEITZENTRUM
Gröden
Your pet - our passion



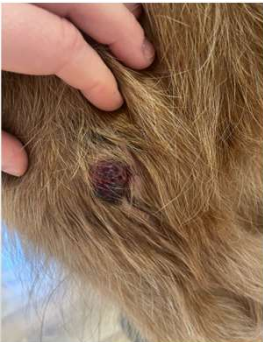

Mischling 10 Jahre alt

Entfernung malignes Melanom
bei Kollegen

nun große UV nachgekommen

20



TIERGESUNDHEITZENTRUM
Gröden
Your pet - our passion



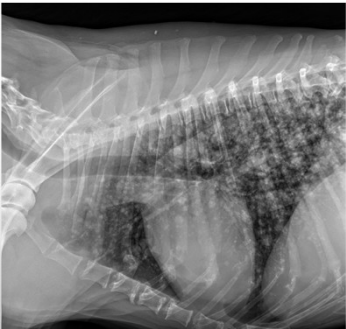

21

Metastasiertes kutanes malignes Melanom

22

Franz. Bulldogge, 4,5 Jahre alt
Kopfschütteln, Flüssigkeitsaustritt aus dem linken Ohr

CT und Otoskopie angeraten

Besitzer wünschen vorher Gesundheitscheck
(warum gibt es Risiken beim Gesundheitscheck?)

23

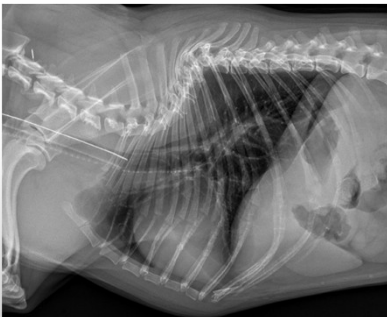

Ohne Worte

24



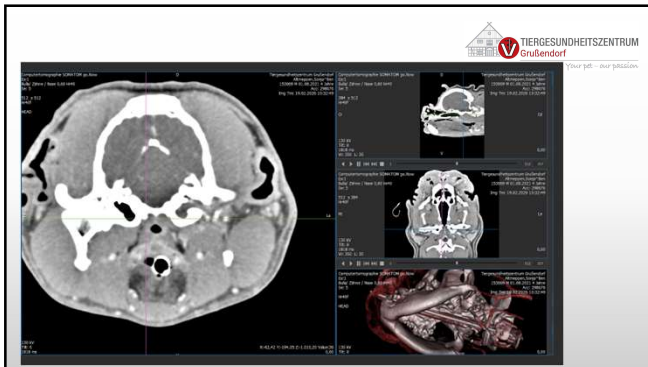

25



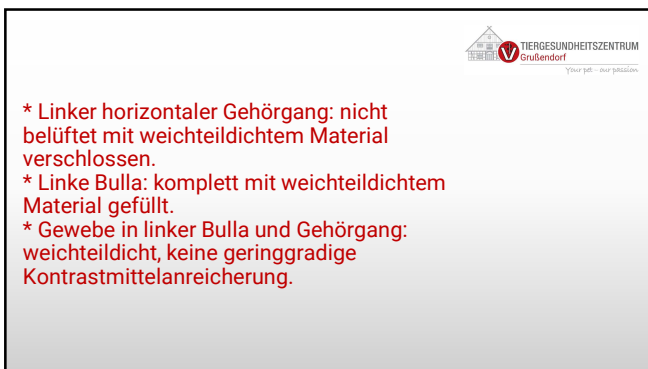

26



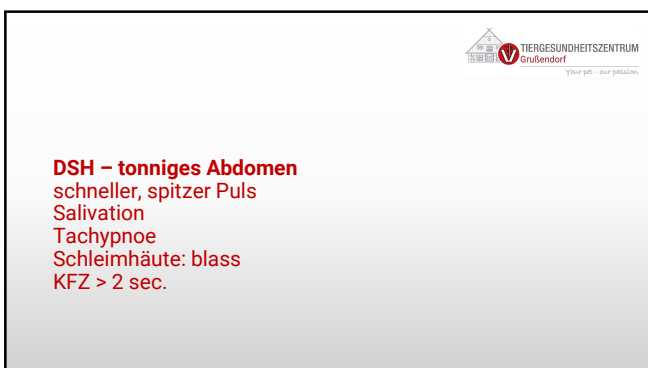

27



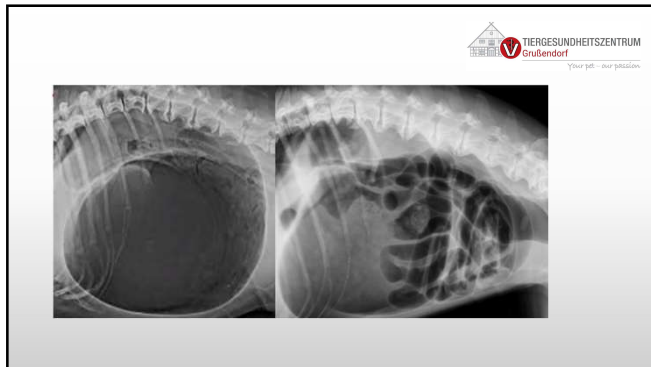

28



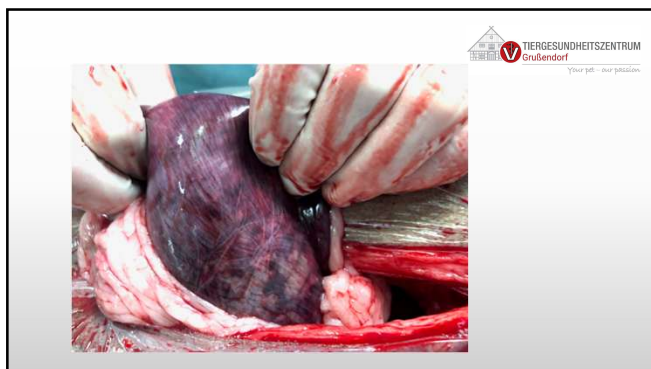

29



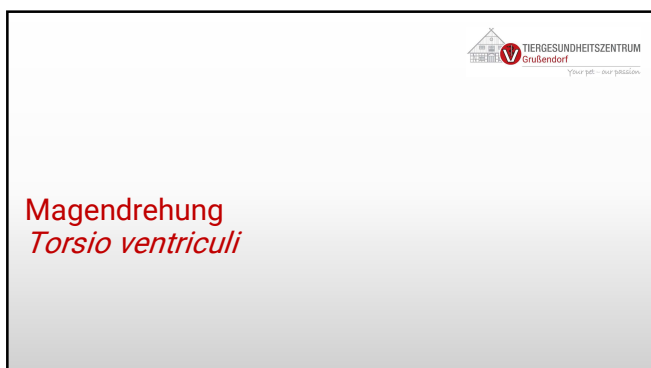

30



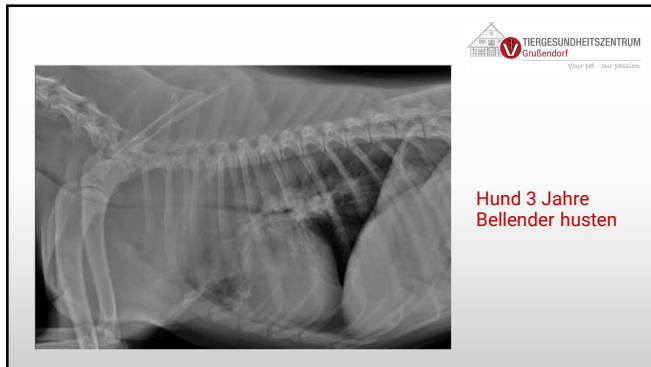

31



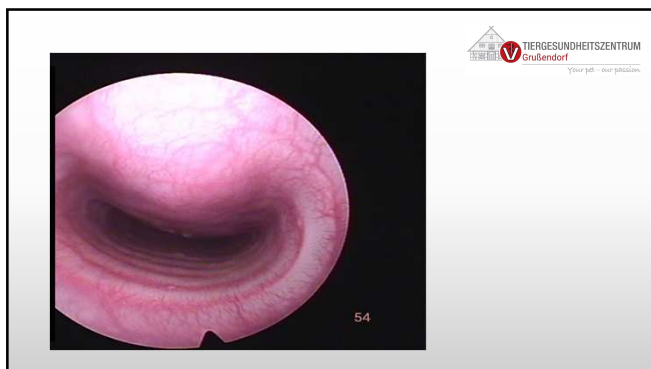

32



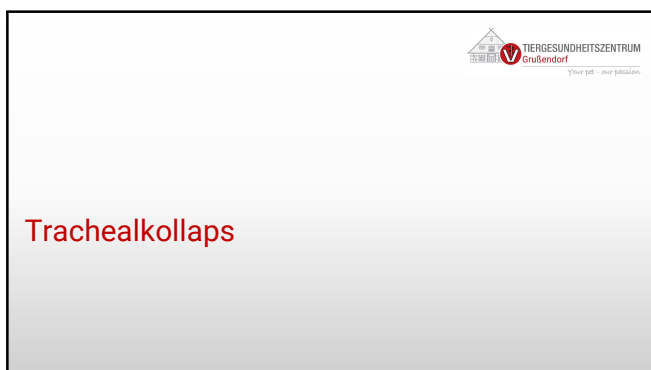

33

Labrador
14 Jahre alt
viel am spielen gewesen , danach auf drei
Beinen gegangen

34



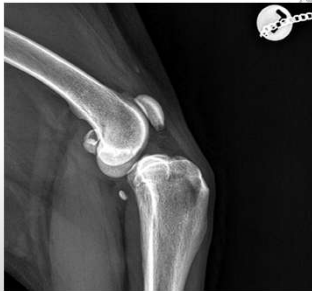

35

Kreuzbandriss Knie Links

Versorgung durch TPLO =(tibia plateau leveling
osteotomy)

Das Schienbeinplateau wird in einem Winkel von
ca 5 Grad geschwenkt, statt vorher ca 25 Grad
Hohe Stabilität, Arthrosenbildung verlangsamt

36



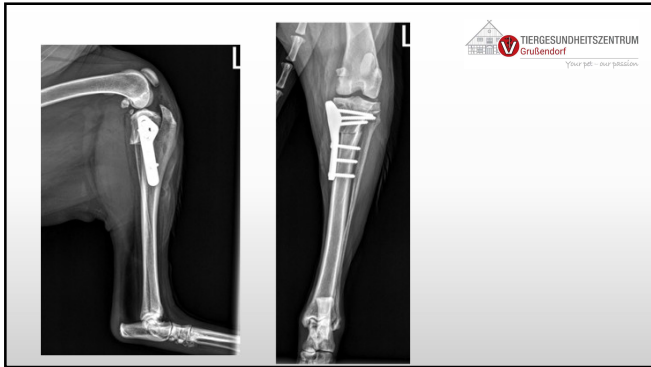

37



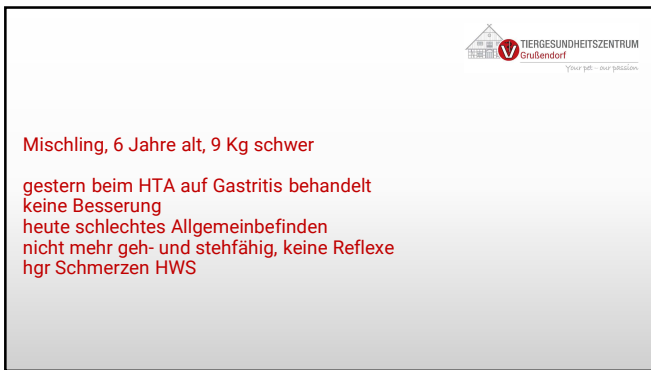

38



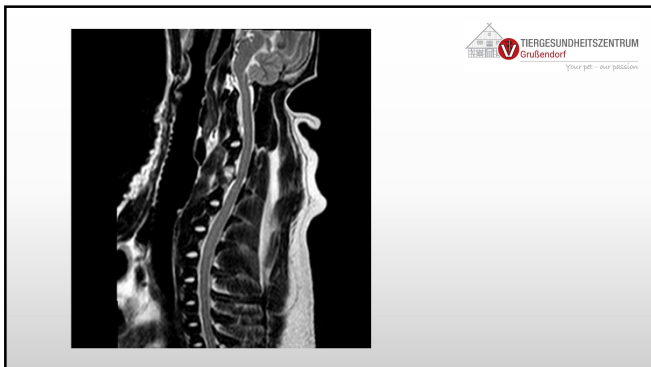

39



TIERGESUNDHEITZENTRUM
Grußendorf
Your pet - our passion

HNPE C3/4 -> Rat OP

hydratierte Nucleus pulposus
extrusion

Bandscheibenvorfall

40



TIERGESUNDHEITZENTRUM
Grußendorf
Your pet - our passion

Rhodesian Ridgeback, 4 Jahre alt

gestern Abend vertreten

41



TIERGESUNDHEITZENTRUM
Grußendorf
Your pet - our passion



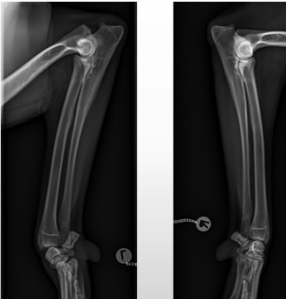

42



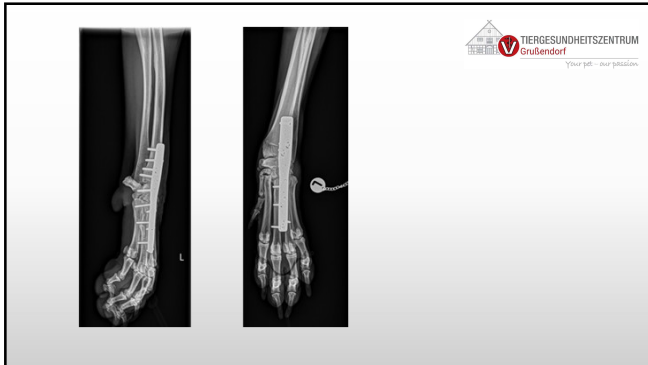

43



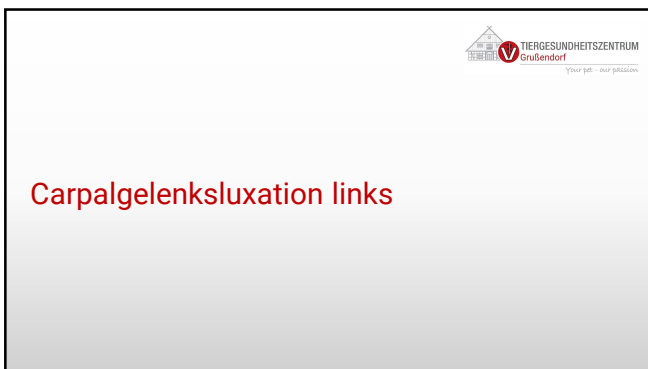

44



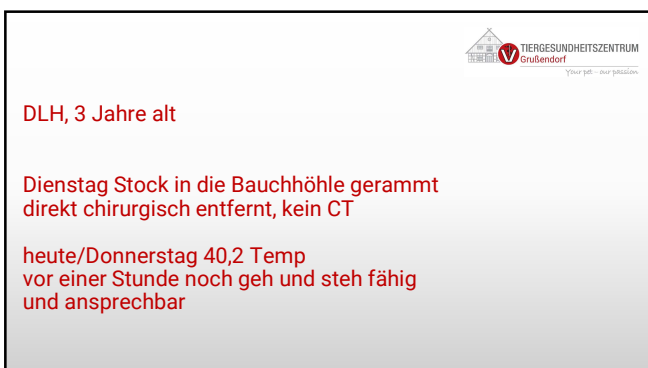

45



TIERGESUNDHEITZENTRUM
Grußendorf
Your pet - our passion

Patient kommt an

Seitenlage, nicht ansprechbar
hgr. Kreislaufdepression

46



TIERGESUNDHEITZENTRUM
Grußendorf
Your pet - our passion



Bilder der Kunden

47



TIERGESUNDHEITZENTRUM
Grußendorf
Your pet - our passion



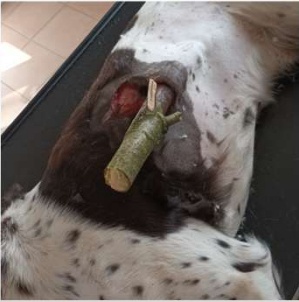

48



49



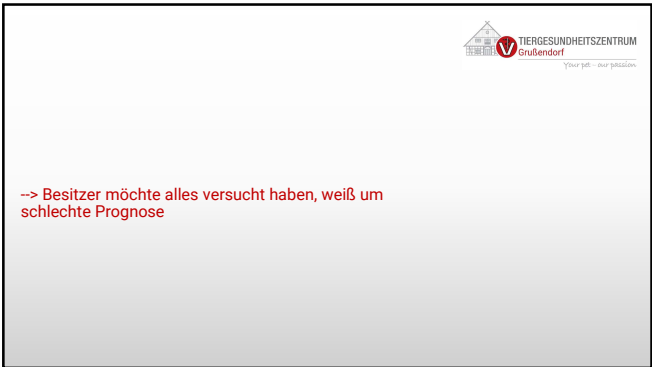

50



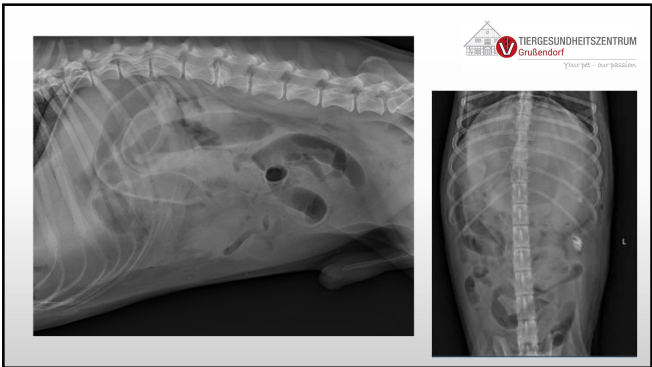

51



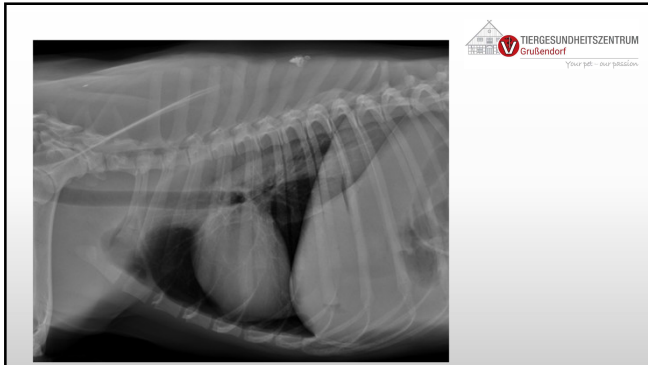

52



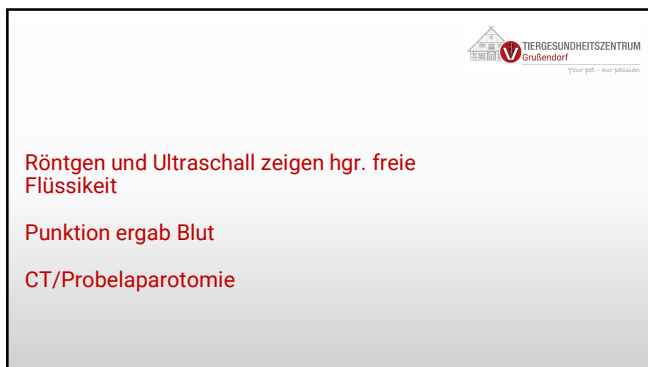

53



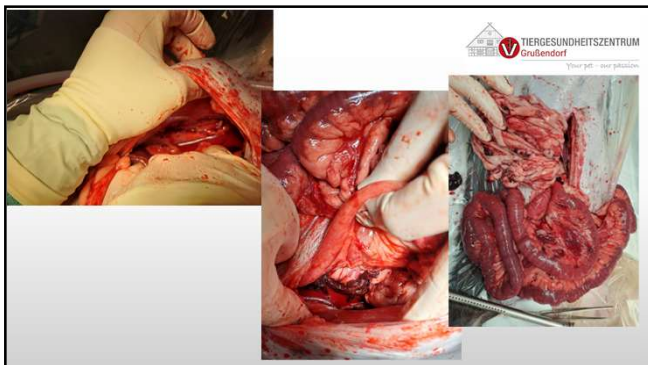

54



TIERGESUNDHEITZENTRUM
Grußendorf
Your pet - our passion

Patient leider intraoperativ
verstorben

55



TIERGESUNDHEITZENTRUM
Grußendorf
Your pet - our passion

Franz. Bulldogge, 4 Monate alt
Lahmheit nach Sturz aus dem
Einkaufswagen

56



TIERGESUNDHEITZENTRUM
Grußendorf
Your pet - our passion



57



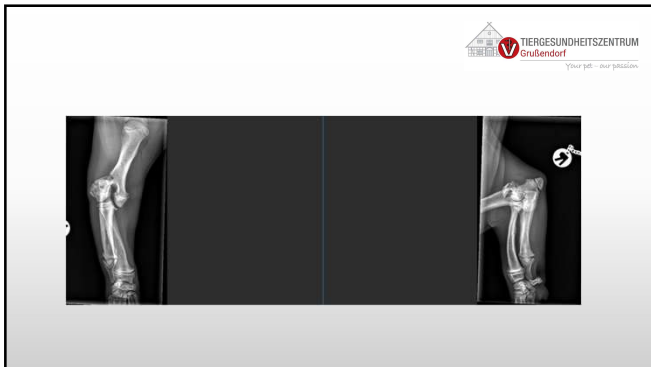

58



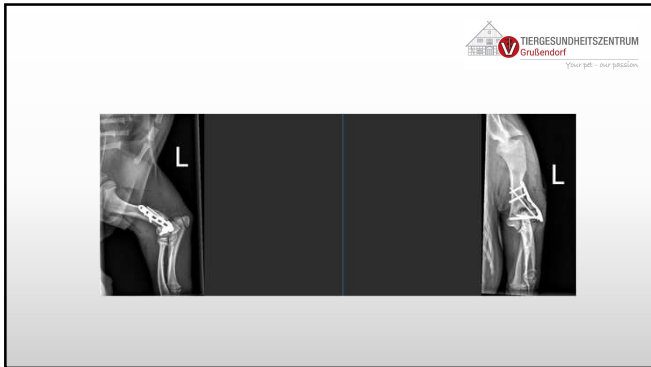

59



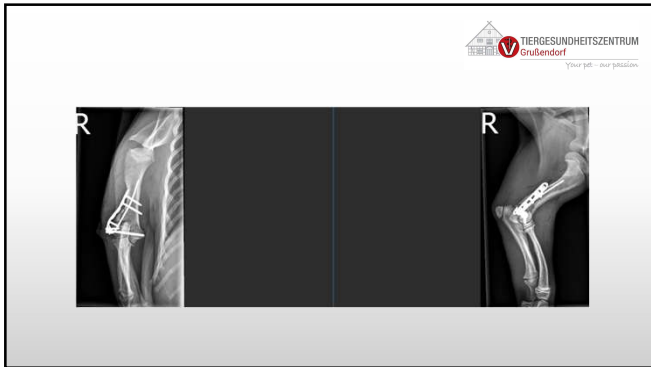

60

Condylusfraktur bds.
Chirurgische Versorgung

61

Kalle, Mops, 8 Jahre alt
erbricht viel seit drei Tagen

62



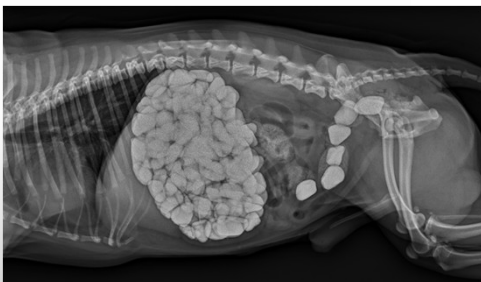

63



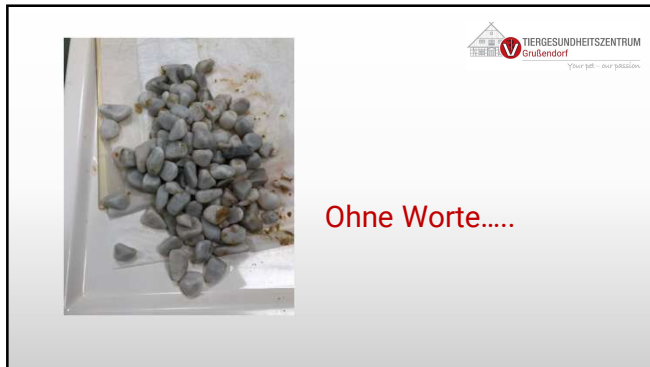

64



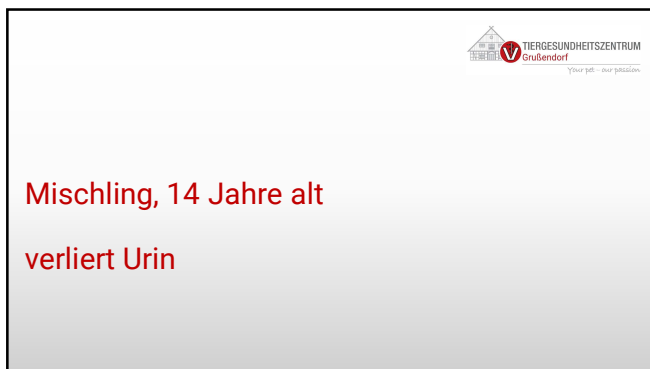

65



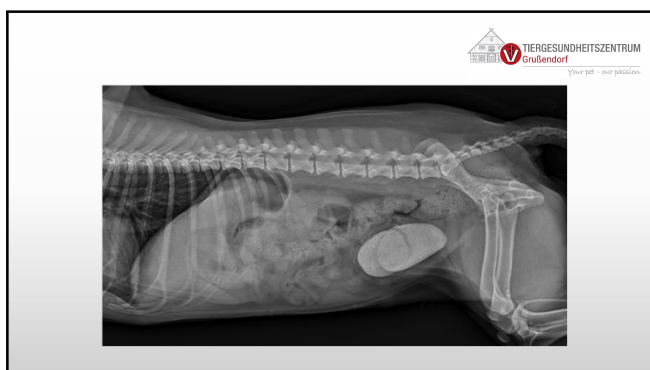

66



TIERGESUNDHEITZENTRUM
Grußendorf
Your pet - our passion

Blasenstein- OP

67



TIERGESUNDHEITZENTRUM
Grußendorf
Your pet - our passion

Dackel, 10 Jahre alt

ganz schlechte Nacht gehabt
schlecht Luft bekommen
Hals überstreckt
tief geatmet
hustet immer
würgt schaumig, speichelt

68



TIERGESUNDHEITZENTRUM
Grußendorf
Your pet - our passion



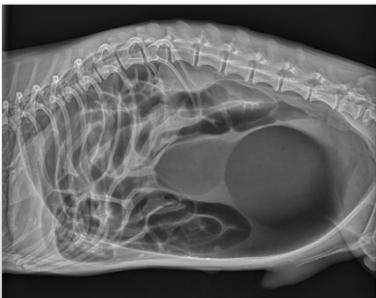

69



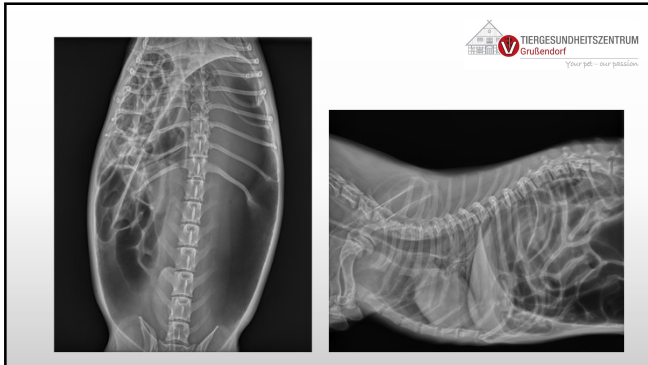

70



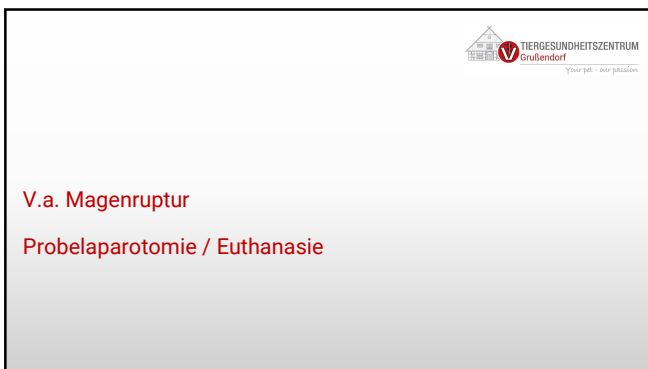

71



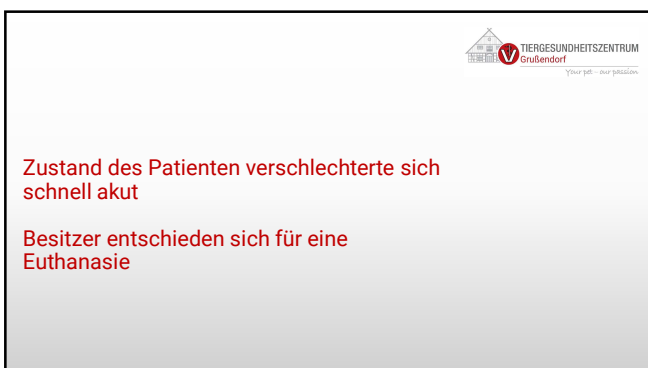

72



TIERGESUNDHEITZENTRUM
Grußendorf
your pet - our passion

Gibt es noch Fragen oder Anregungen?

73



TIERGESUNDHEITZENTRUM
Grußendorf
your pet - our passion



Dankeschön.....
für Ihre Aufmerksamkeit und
für die Zusammenarbeit 😊

74